PROVA PRATICA N. 1



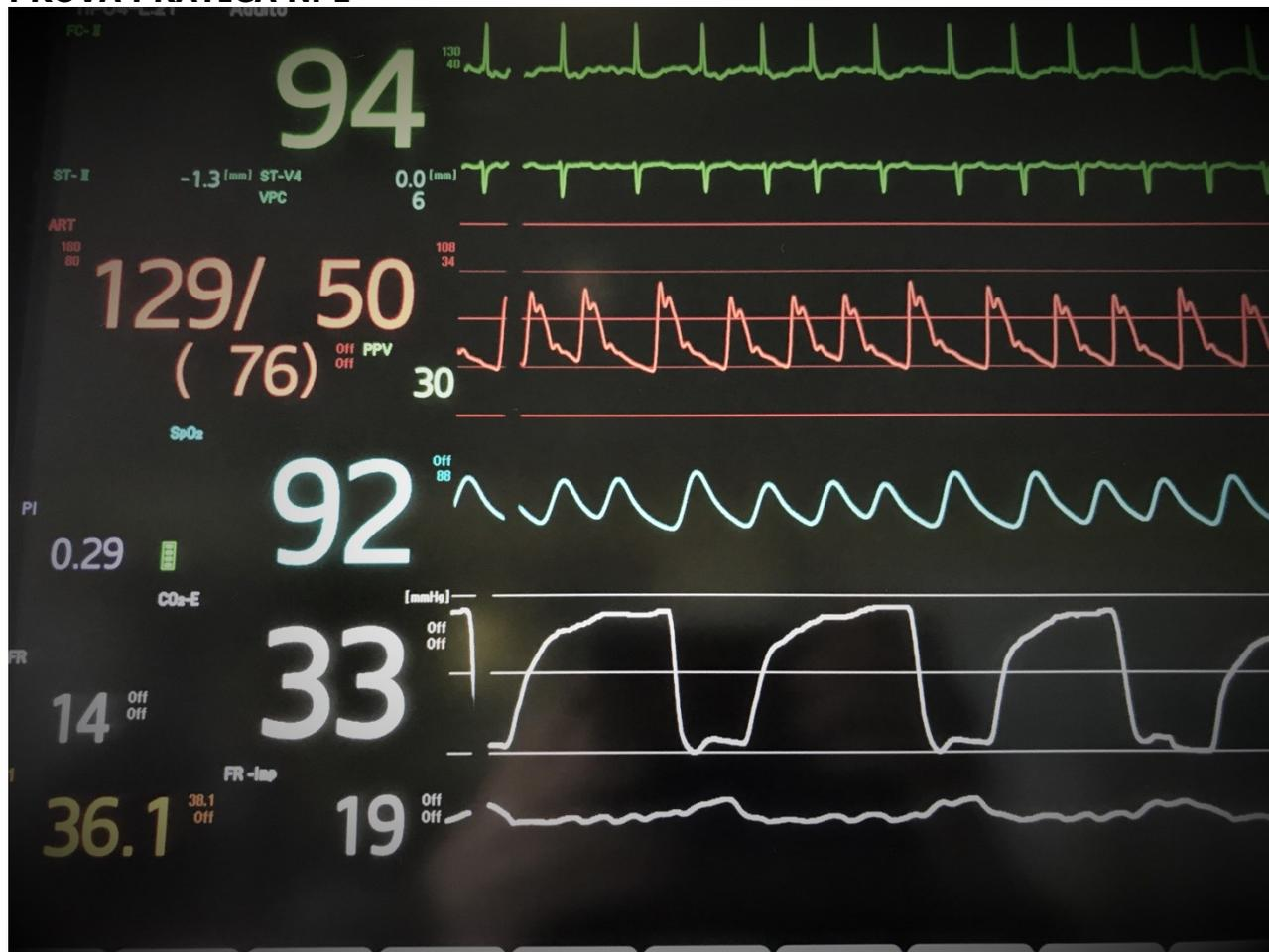

Paziente F 78 anni

APR: fumatrice, Ipertensione arteriosa, Insufficienza renale cronica

APP: dispnea ingravescente, Tachipnea: PCR 21, Procalcitonina 4, TC 38.4

PROVA PRATICA N. 2

Traccia N. 2

Paziente di 62 aa

APR: gastrite cronica, anemia mediterranea

APP: esiti di polmonite da Sars-cov2, si presenta in PS con dolore puntorio dopo accesso tussigeno. Dispnea ingravescente e ortopnea

PROVA PRATICA N. 3

Paziente 81 aa

APR Adenocarcinoma del colon trattato chirurgicamente in Follow up. Autonomo al domicilio

APP: Stroke di Arteria cerebrale media Sinistra, emiplegico ed afasico

In data odierna dispnea ingravescente , all'auscultazione silenzio respiratorio campi polmonari a destra , rantoli a grandi bolle campi polmonari a sinistra. Insufficienza respiratoria ipossiémica normocapnica