Prova 1: donna di 50 aa, Pap test (col. di Papanicolaou) di controllo per pregresso riscontro molecolare di HPV + con presenza di sintomatologia flogistica a livello cervico-vaginale. Indicare se nelle immagini sono contenuti elementi utili a chiarire il quadro clinico ed eventuali esami di controllo opportuni.



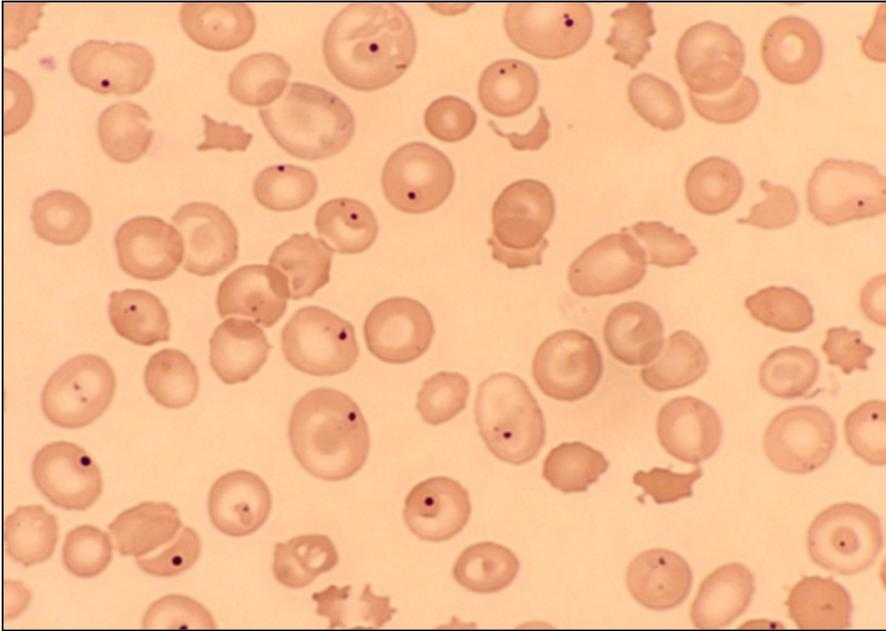

Prova 2: uomo di 42 anni con pregresso incidente stradale e grave trauma addominale. Giunge all'osservazione per episodio febbrile e cefalea. Descrivere l'immagine indicando se contenga elementi utili a chiarire il quadro clinico ed eventuali esami di controllo opportuni. (sangue periferico colorato con MGG 400 ingrandimenti)