

PROVA PRATICA 1



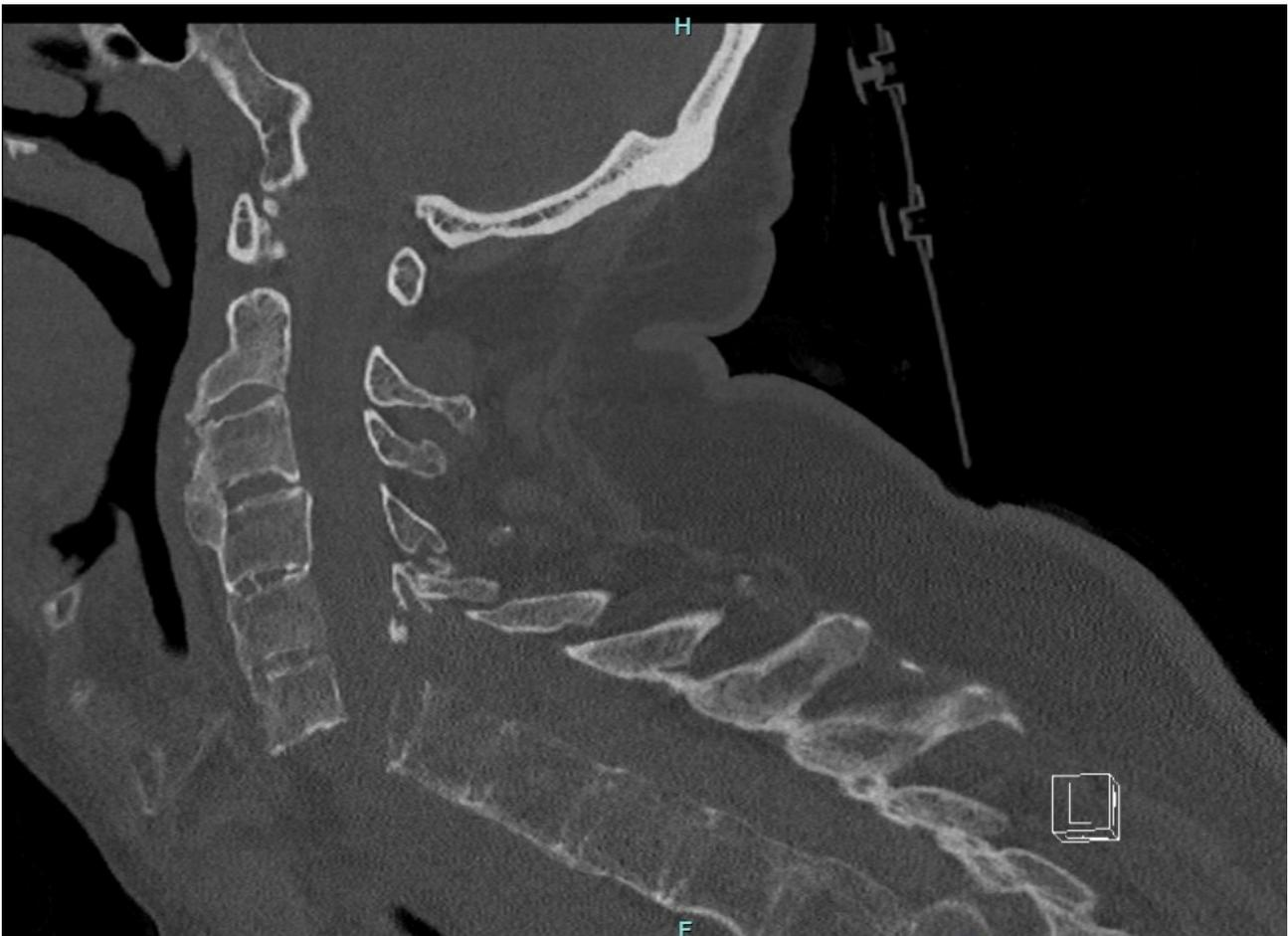

PAZIENTE CON TRAUMA DA CADUTA DALLE SCALE
ESEGUIVA TC RACHIDE CERVICALE CON EVIDENZA DI
FRATTURA ARCHI POSTERIORI DI C5-C6 E
SCAVALCAMENTO CON INTERRUZIONE DELLO SPECO
VERTEBRALE , ANTEROLISTESI E DIASTASI C6-C7 +
VASTO EMATOMA DEI TESSUTI PARAVERTEBRALI
ANTERIORI CON ESTENSIONE CAUDALE DA C6 IN GIU' .
VENIVA OPERATO DI STABILIZZAZIONE CON BARRE E
VITI IN URGENZA RIPRISTINANDO L'ALLINEAMENTO DEL
MURO SOMATICO POSTERIORE
: CHE ESAME OBIETTIVO TI ASPETTI? PRESA IN CARICO
RIABILITATIVA , SETTING E PROGETTO?

PROVA PRATICA 2



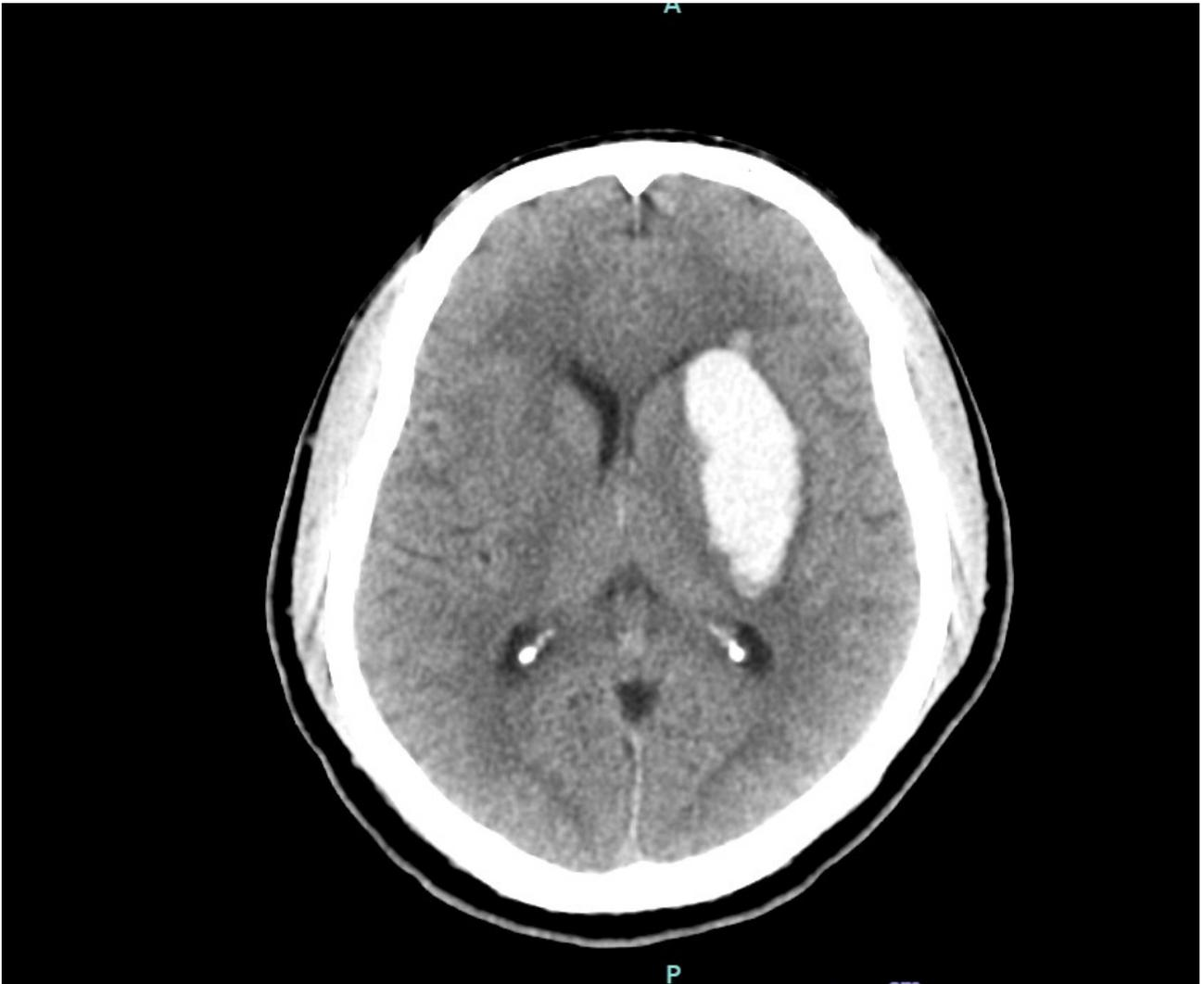

UOMO DI 62 ANNI RICOVERATO IN POST INTENSIVA
PER EMORRAGIA CEREBRALE SPONTANEA IN SEDE TIPICA
SINISTRA EMIPARESI DESTRA E DISARTRIA :
VALUTAZIONE E INDICAZIONI RIABILITATIVE

PROVA PRATICA 3



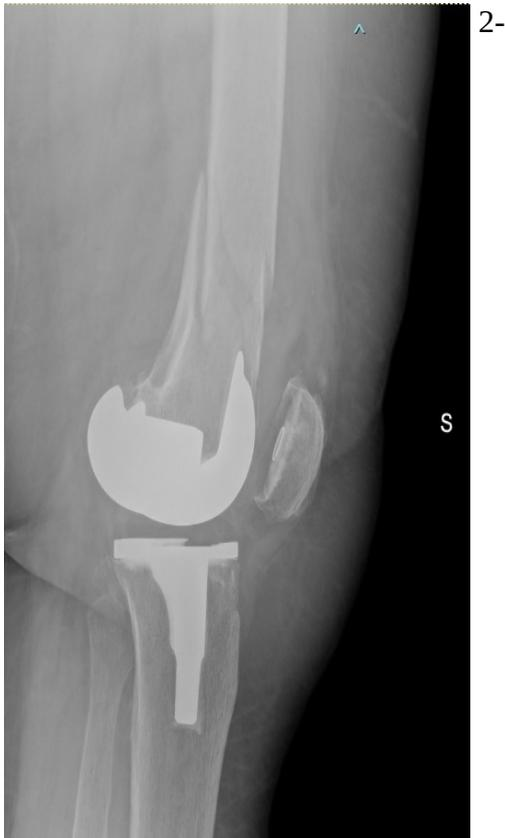

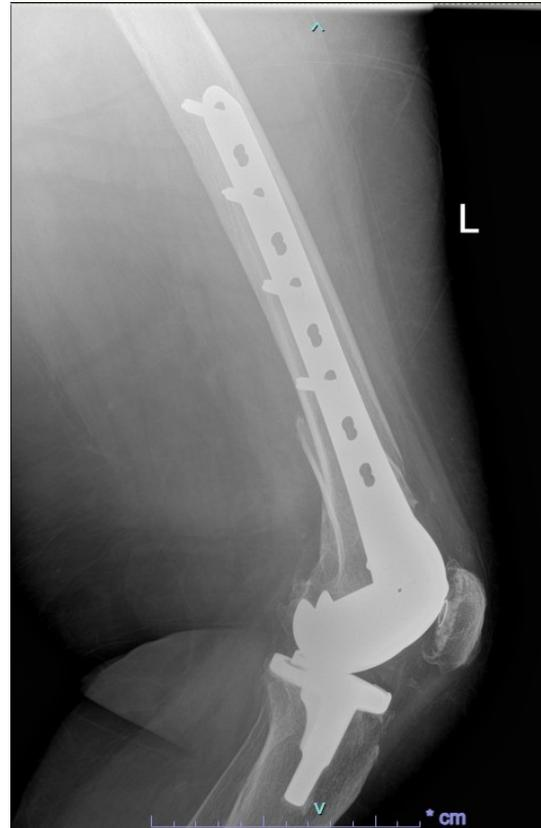

PAZIENTE ANZIANA
OPERATA PER FRATTURA PERIPROTESICA A
PIU' RIME SCOMPOSTA DEL III DISTALE
DEL FEMORE : QUALE INTERVENTO
RIABILITATIVO E IN CHE TEMPI?