**Concorso Medicina e Chirurgia
di Accettazione e d'Urgenza
AOU Modena 13 novembre 2023**

Prova pratica 1:

Maschio, 50 anni; sincope



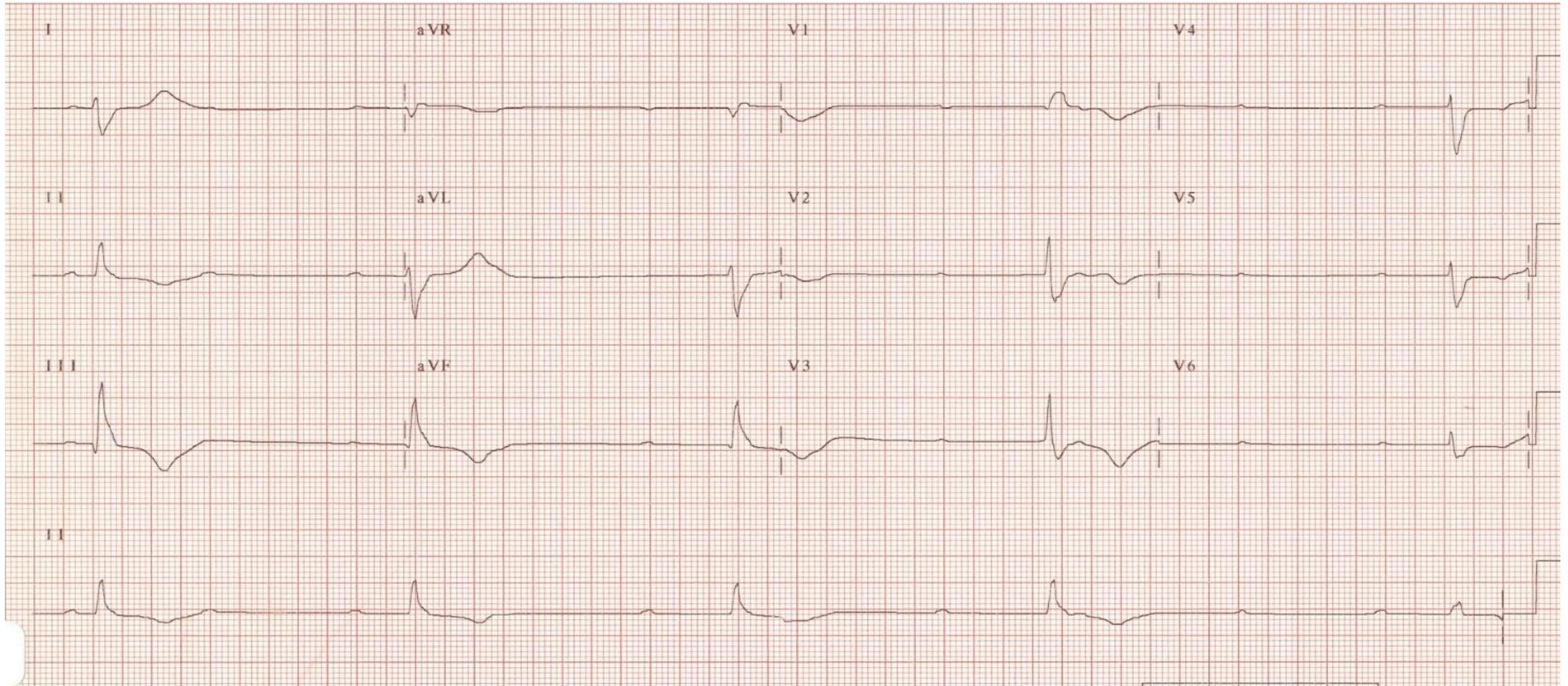

Prova pratica 1:

Maschio 55
anni. Riferita
sensazione
di dispnea
dal giorno
precedente.

GCS: 15. PA
110/60, FC
85 bpm, FR
26 arm

Reparto (Paz.)			
Tipo di campione	Arterioso		
FO ₂ (l)	21,0 %		
T	37,0 °C		
Valori emogas			
↑ pH	7,499		[7,350 - 7,450]
↓ pCO ₂	22,6	mmHg	[35,0 - 45,0]
pO ₂	93,3	mmHg	[75,0 - 100]
Valori ossimetrici			
ctHb	13,4	g/dL	[12,0 - 18,0]
sO ₂	97,2	%	[75,0 - 99,0]
FO ₂ Hb	96,1	%	[94,0 - 97,0]
FCOHb	0,3	%	[0,0 - 1,5]
↑ FHHb	2,8	%	[0,0 - 1,5]
↑ FMetHb	0,8	%	[0,0 - 0,5]
FHbF	22	%	[-]
Valori elettroliti			
cK ⁺	4,2	meq/L	[3,5 - 5,3]
cNa ⁺	139	meq/L	[135 - 148]
cCa ²⁺	2,40	meq/L	[2,26 - 2,64]
↑ cCl ⁻	113	meq/L	[98 - 106]
Valori metaboliti			
↑ cGlu	113	mg/dL	[60 - 110]
↓ cLac	0,9	mmol/L	[4,0 - 20]
ctBil	28	umol/L	[3 - 50]
Hct,c	41,0	%	

Stato acido-base

cBase(Ecf),c	-5,6	mmol/L
cHCO ₃ ⁻ (P),c	17,6	mmol/L
cHCO ₃ ⁻ (P,st),c	21,3	mmol/L
ABE,c	-3,7	mmol/L
SBE,c	-5,6	mmol/L

Prova pratica 1:

Uomo di 47 anni, moderato fumatore, non patologie croniche. Familiarità per rinite allergica

Il giorno precedente insorgenza di dolore acuto all'emitorace sinistro, respirofasico.

