PROVA PRATICA N. 2



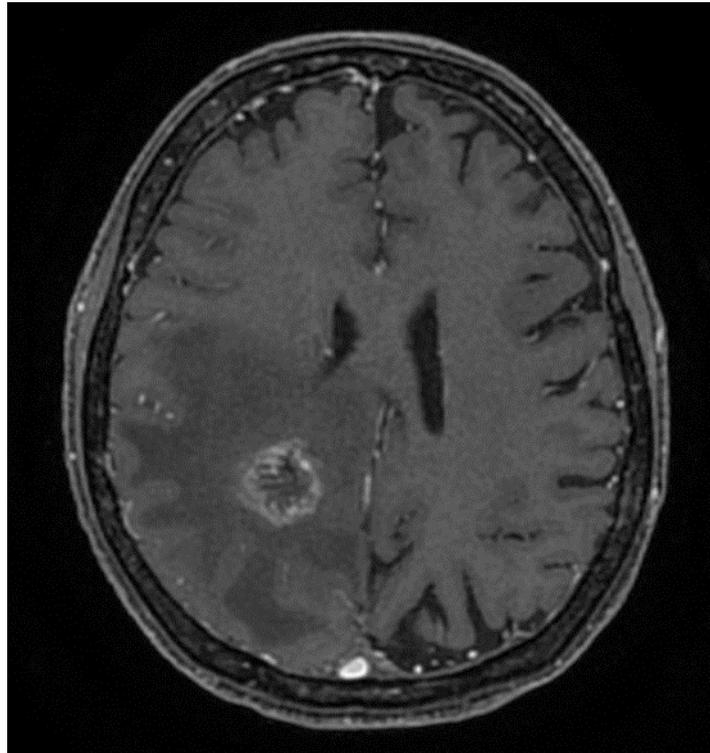

CASO CLINICO: Donna 72enne in precedenza radiotrattata (un anno prima) ed in attuale trattamento con Trastuzumab Deruxtecan per metastasi cerebrali da neoplasia mammella HER2-positiva. Esegue TAC cerebrale di rivalutazione urgente per alterazione stato cognitivo con evidenza di incremento delle dimensioni della nota lesione parietale profonda destra, enhancement disomogeneo con microdepositi emosiderinici ed importante quota di edema perilesionale.

Domande:

1. *Quali i sospetti diagnostici?*
2. *Quali ulteriori approfondimenti?*
3. *Quali eventuali interventi terapeutici?*