PROVA PRATICA N. 3



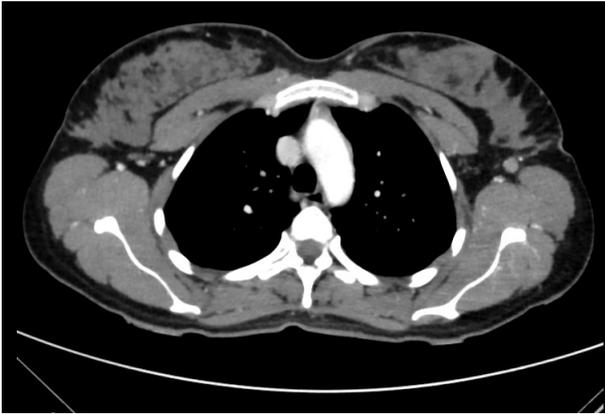

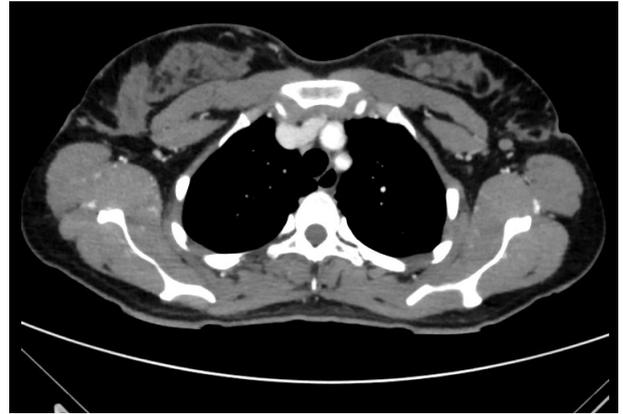

CASO CLINICO: Donna 35enne si presenta all'attenzione del curante per evidenza (in autopalpazione) di alcune adenopatie ascellari a sinistra. Mammografia ed eco-mammografia negative. Unica anomalia agli esami di laboratorio: beta-HCG = 75682 UI/L

Domande:

1. *Quali i sospetti diagnostici?*
2. *Quali ulteriori approfondimenti?*
3. *Quali eventuali interventi terapeutici?*